

TRATAMIENTO CON PLASMA RICO EN PLAQUETAS PARA EL LIQUEN ESCLEROSO VULVAR

Leticia Muñoz Hernando, Victoria Bravo Violeta, José Miguel Seoane Ruiz, Cristina Almansa González, Ana Belén Bolívar de Miguel, Álvaro Tejerizo García
Servicio de Obstetricia y Ginecología. Hospital Universitario 12 de Octubre. Madrid.

CASO CLÍNICO: Paciente de 58 años. Prurito y lesiones genitales de 2 años de evolución, diagnosticada de liquen escleroso, tratamiento con corticoides tópicos. Presentaba fisuras vulvares de repetición, prurito e irritación diario.

PROCEDIMIENTO: Se extrajeron 20ml de sangre de la paciente que se procesó in situ para obtener la fracción de plasma rico en plaquetas. Se administraron 8ml de plasma rico en plaquetas mediante inyecciones subcutáneas vulvares en las áreas de lesión. El proceso se realizó en 3 sesiones mensuales.



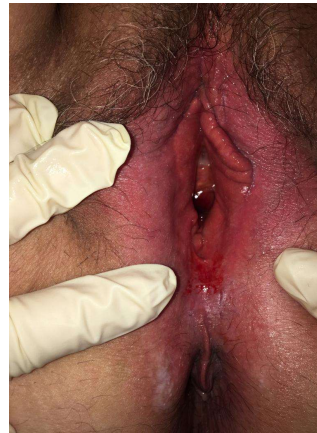

Exploración basal



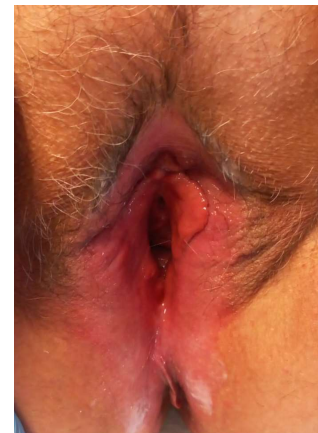

Después de 1 dosis



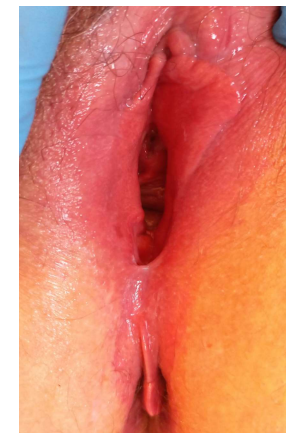

Después de 2 dosis



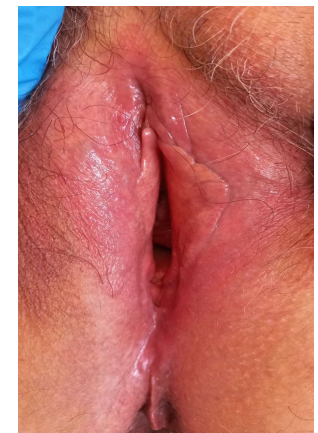

Después de 3 dosis

RESULTADOS: La paciente experimentó mejoría progresiva del trofismo y las fisuras vulvares. Actualmente refiere permanecer asintomática durante semanas.

CONCLUSIONES: Aunque son necesarios más estudios para conseguir mayor evidencia, el plasma rico en plaquetas podría ser una opción alternativa para el tratamiento del liquen escleroso que no responde a los tratamientos habituales.