

SARCOMA DE KAPOSI VULVAR. A PROPÓSITO DE UN CASO

Álvaro Sanz Díaz-Heredero; Victoria Pascual Escudero; Carmen Badillo Bercebal; Marta Pérez Febles;
María López Pais; Esther Ruiz Pérez
Hospital Clínico Universitario de Valladolid



ANTECEDENTES

Mujer de 44 años, fumadora. VIH estadio C3 tratado con Lamivudina-Abacavir-Dolutegravir. Sarcoma de Kaposi con afectación cutánea extragenital seguido por Oncología y tratado con doxorubicina liposomal.

MATERIAL Y MÉTODOS

Motivo de consulta	Fiebre, dolor en fosa ilíaca derecha y vómitos. Aparición de lesiones vulvares hace 5 días y aumento de flujo vaginal.
Exploración física	Pápulas violáceas en monte de Venus (<i>Fig.1</i>) y máculas violáceas de 1cm en labio menor derecho, no pruriginosas e indoloras, similares a las cutáneas extragenitales previas; asociado a leucorrea. No adenopatías inguinales.
Pruebas de imagen	TC y ecografía abdominal: ileítis.
Laboratorio	Serología de Virus Herpes-1y2, Epstein-Barr, Varicela Zóster, Citomegalovirus y Lúes (VDRL): negativo.
Biopsia lesional	Proliferación de células fusiformes, extravasación de glóbulos rojos y espacios vasculares en hendidura, CD34-CD31(+) .



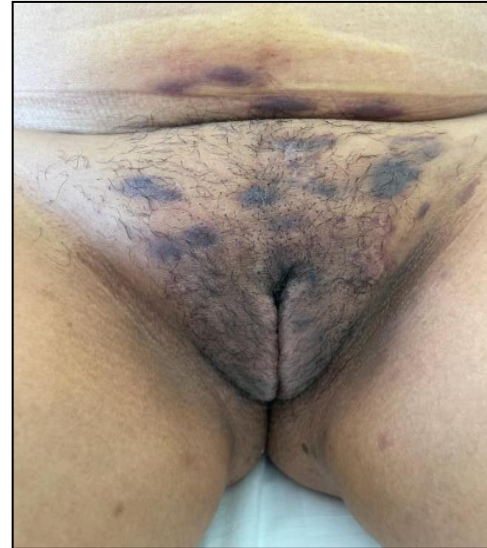

Fig.1: Pápulas violáceas en monte de Venus, no pruriginosas e indoloras

RESULTADOS

- El informe histológico describe hallazgos compatibles con Sarcoma de Kaposi.
- La paciente rechaza tratamiento de las lesiones (láser/crioterapia).
- El cuadro de ileítis mejora con dieta y antibiótico, y la paciente continúa tratamiento antirretroviral.
- Cambio de tratamiento quimioterápico a Paclitaxel, con mejoría de las lesiones genitales.

CONCLUSIONES

- El Sarcoma de Kaposi es una neoplasia multicéntrica con nódulos vasculares en piel, mucosa y vísceras. La manifestación genital en mujeres es **muy infrecuente**.
- Descartar entidades como Sarcoma de Kaposi es importante para diagnosticar un estado de inmunosupresión subyacente, como la **infección por VIH desconocida**.
- El diagnóstico del Sarcoma de Kaposi se basa en la biopsia de la lesión sospechosa; sin embargo, todavía **no existe consenso** sobre la línea de tratamiento a seguir.